浙 江 省 人 民 医 院

肾 穿 病 理 诊 断 报 告 单

病理号： 2024-90156

姓名： 毛杏兴	性别： 女	年龄： 39岁	科室：
院别： 新昌	住院号：	病区：	床号：
门诊号：	送检医生：	收到日期： 2024年04月02日	
送检标本：	临床诊断：		

镜见图示：

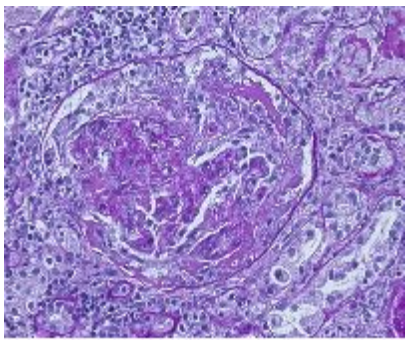

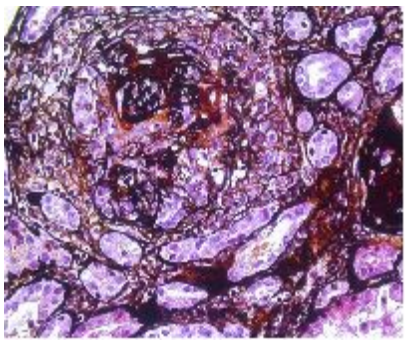

病理诊断：

皮质及皮髓皮肾组织3段，20个肾小球，8个球性硬化，2个节段硬化，3个细胞性、2个节段细胞性、1个细胞纤维性、1个节段细胞纤维性新月体形成，3个球节段纤维素样坏死，肾小球系膜区轻度增宽，系膜细胞增生，系膜基质增多，毛细血管袢开放挤压开放欠佳，3个球包曼氏囊壁断裂、分层。PASM-Masson：未见明确嗜复红物沉积。肾小管间质慢性病变中度（约30%），灶性小管萎缩、基膜增厚，多灶性小管上皮细胞浊肿，管腔内见少量红细胞管型。间质轻度水肿，片状单核、淋巴细胞浸润伴少量中性粒细胞浸润。小动脉管壁增厚，管腔狭窄。

免疫荧光：见1个肾小球，IgM（+）系膜弥漫节段区块状沉积，IgA、IgG、C3、C4、C1q、Fibrin、κ、λ、HBs、HBc、IgG亚型均阴性。IV型胶原α1,α3，α5均连续性阳性。免疫荧光：PLA2R阴性。刚果红染色：阴性。

电镜：肾小球：镜下检测到3个硬化的肾小球。肾小管-间质：部分肾小管萎缩。肾间质炎症细胞浸润伴胶原纤维增生。肾间质血管：毛细血管管腔内见红细胞聚集。

“肾穿刺活检”结合临床首先考虑ANCA相关性血管炎肾损害

备注：

如与临床不符，请及时与病理科联系!(0571-85893689)

初检医生： 茹国庆　　复检医生： 茹国庆

报告日期： 2024年04月11日